

アフリカ豚コレラの発生が拡大しています 異状に気づいたら直ちに通報しましょう！

東アジア各国でアフリカ豚コレラの発生が拡大しています。また、本年9月には韓国でも発生及び拡大が確認されており、侵入リスクが高い状況が続いています。

アフリカ豚コレラ

2018年8月以降
中国、韓国等で発生

病状は多岐に渡り、甚急性では突然死亡、
急性では発熱が見られます。



突然の死亡

写真出典：国立研究開発法人農業食品産業技術総合研究機構動物衛生研究部門



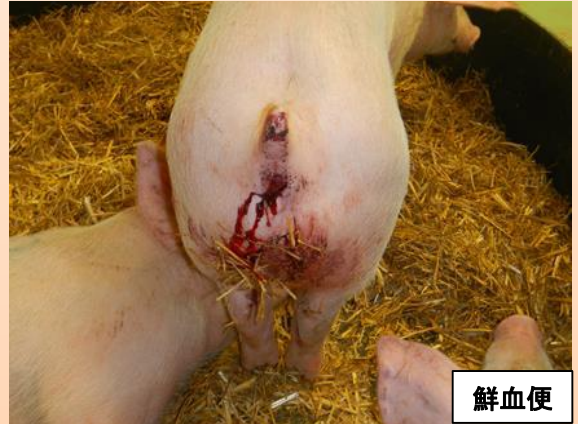

鮮血便

写真出典：The Pirbright Institute



易出血性
(出血しやすく、止まりにくい)

写真出典：国立研究開発法人農業食品産業技術総合研究機構動物衛生研究部門



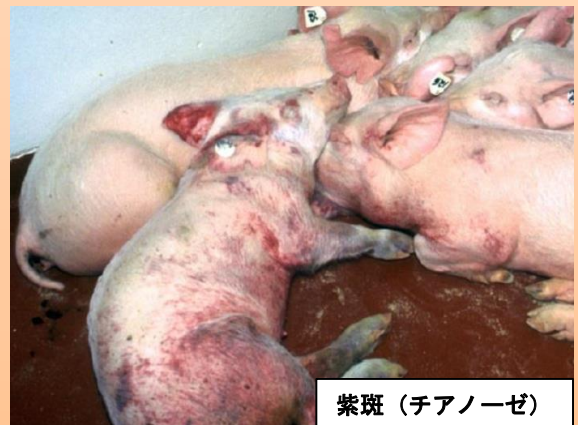

紫斑 (チアノーゼ)

写真出典：USDA APHIS Plum Island Animal Disease Center

病状は多岐に渡り、甚急性、急性、亜急性、慢性の症状を示す。
甚急性では突然死亡、急性では発熱(40~42℃)、皮下出血、脾臓の腫大、
鮮血便、チアノーゼ等を呈し、死亡率は100%に近い。

これらの症状すべてが一度に見られるわけではありません
普段と違うと感じたら最寄りの家畜保健衛生所に通報しましょう

連絡先：中央家畜保健衛生所 : 電話番号058-201-0530

詳細情報はこちら(農林水産省HP) アフリカ豚コレラについて:

